

RECONSTRUCCION ESQUEMATIZADA ELABORADA CONJUNTAMENTE
CON EL DEPARTAMENTO DE CRIMINALISTICA DE LA
PROYECCION QUE REALIZARON TANTO EL OCCISO COMO
EL LESIONADO AL MOMENTO DEL IMPACTO ENTRE EL VEHICULO
Y LA MOTOCICLETA.

1. AUTOMOVIL.
2. MOTOCICLETA.
3. CONDUCTOR de la MOTO (LESIONADO).
4. ACOMPAÑANTE del CONDUCTOR de la MOTO (OCCISO).

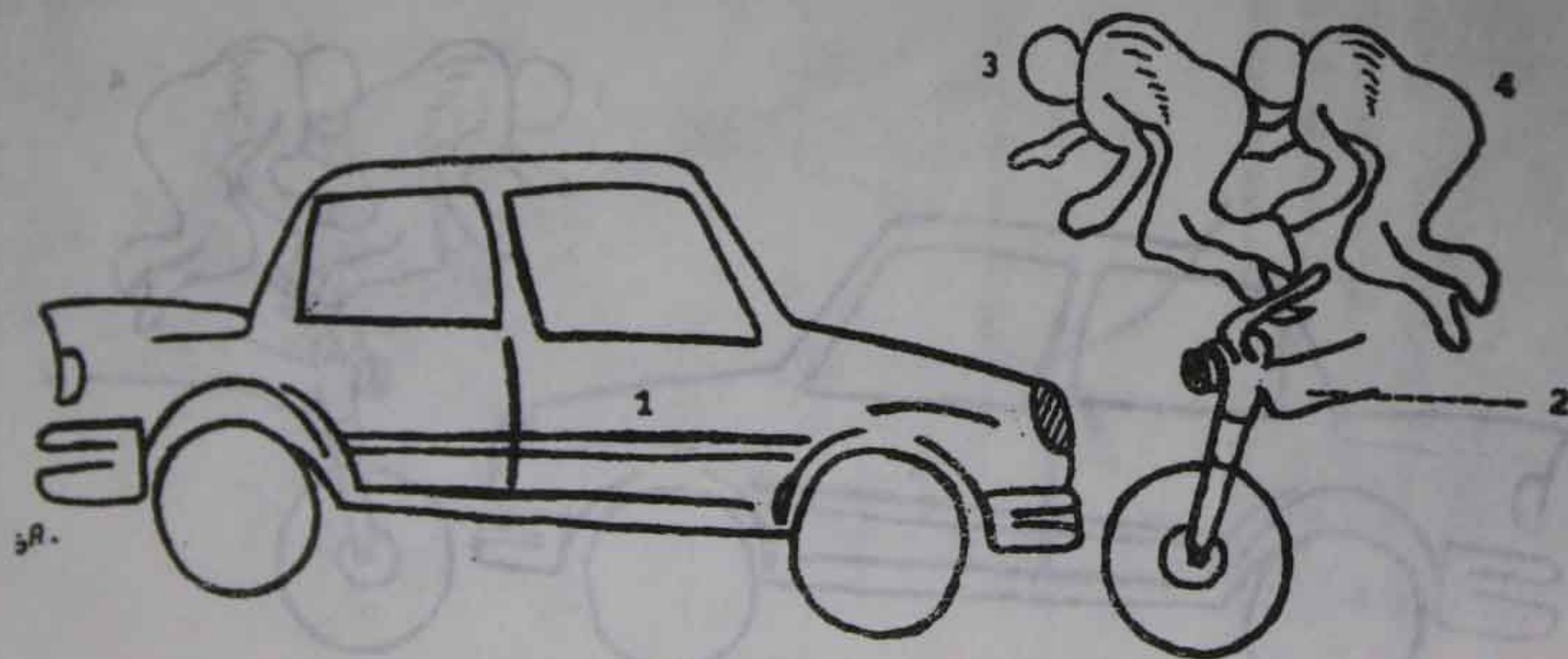

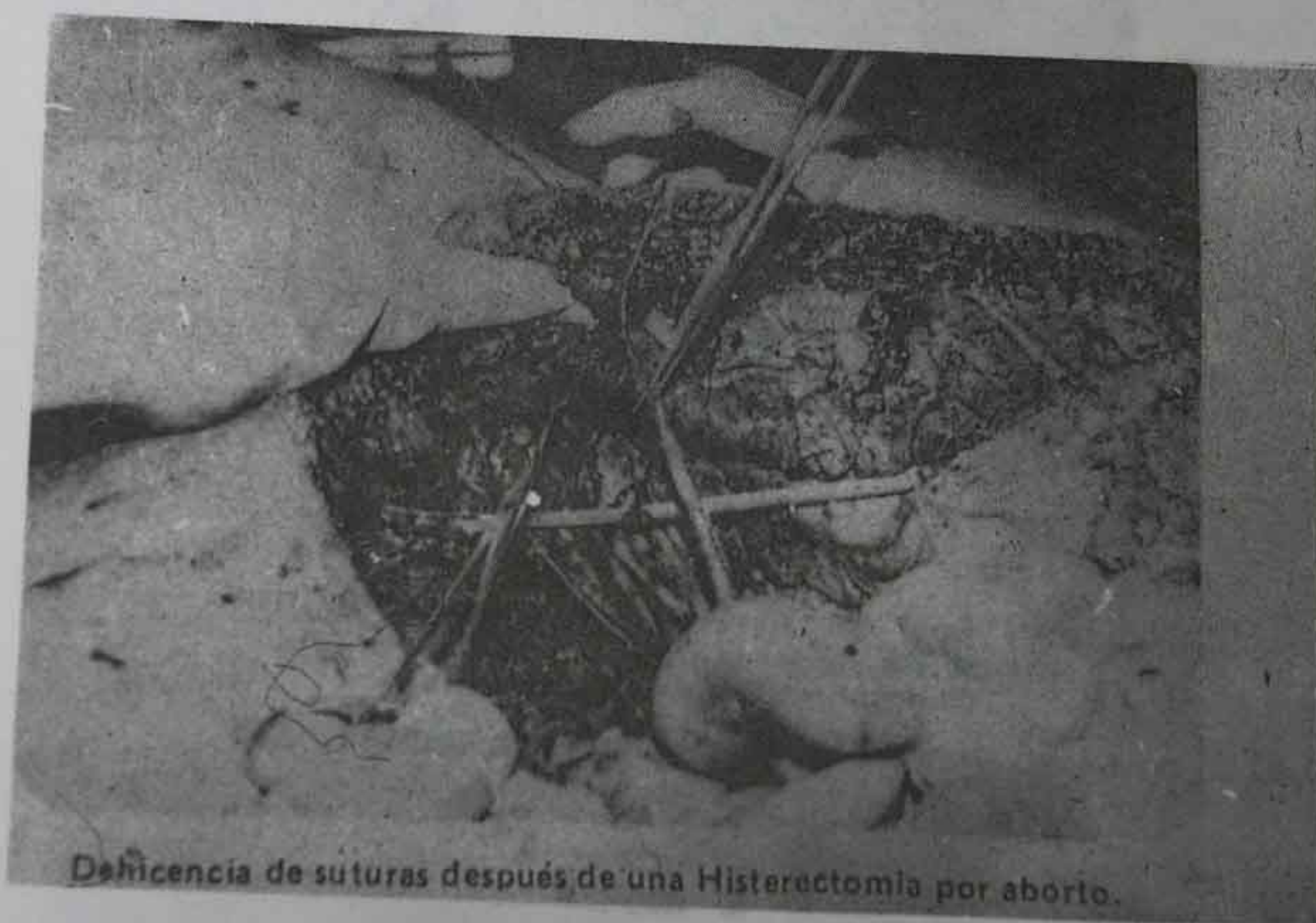

Foto 1

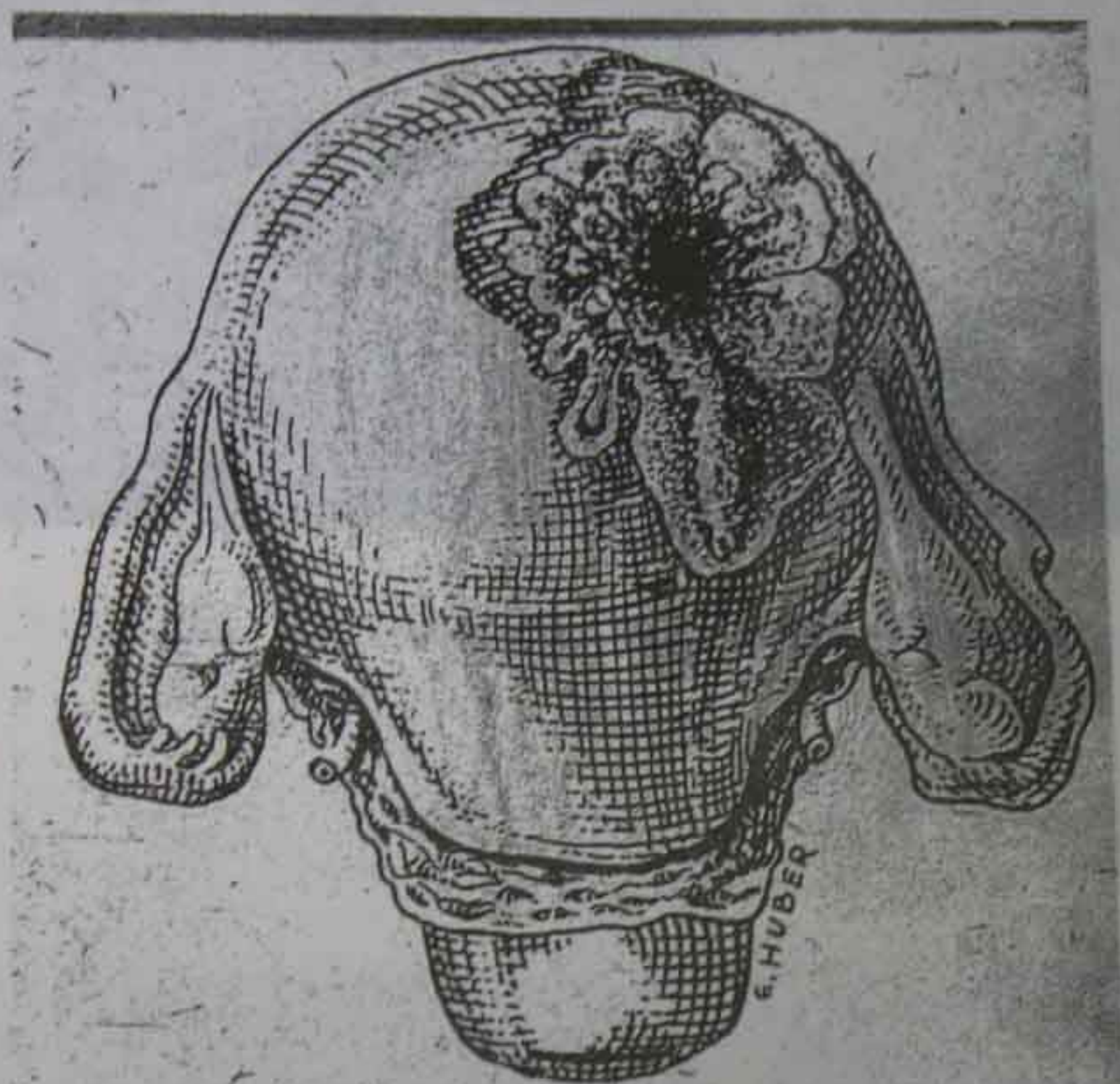

Fig. 248. — Perforación traumática del útero consecutiva a maniobras abortivas y complicada de hemorragia grave peritoneal. (Según MONDOR.)

Foto 2



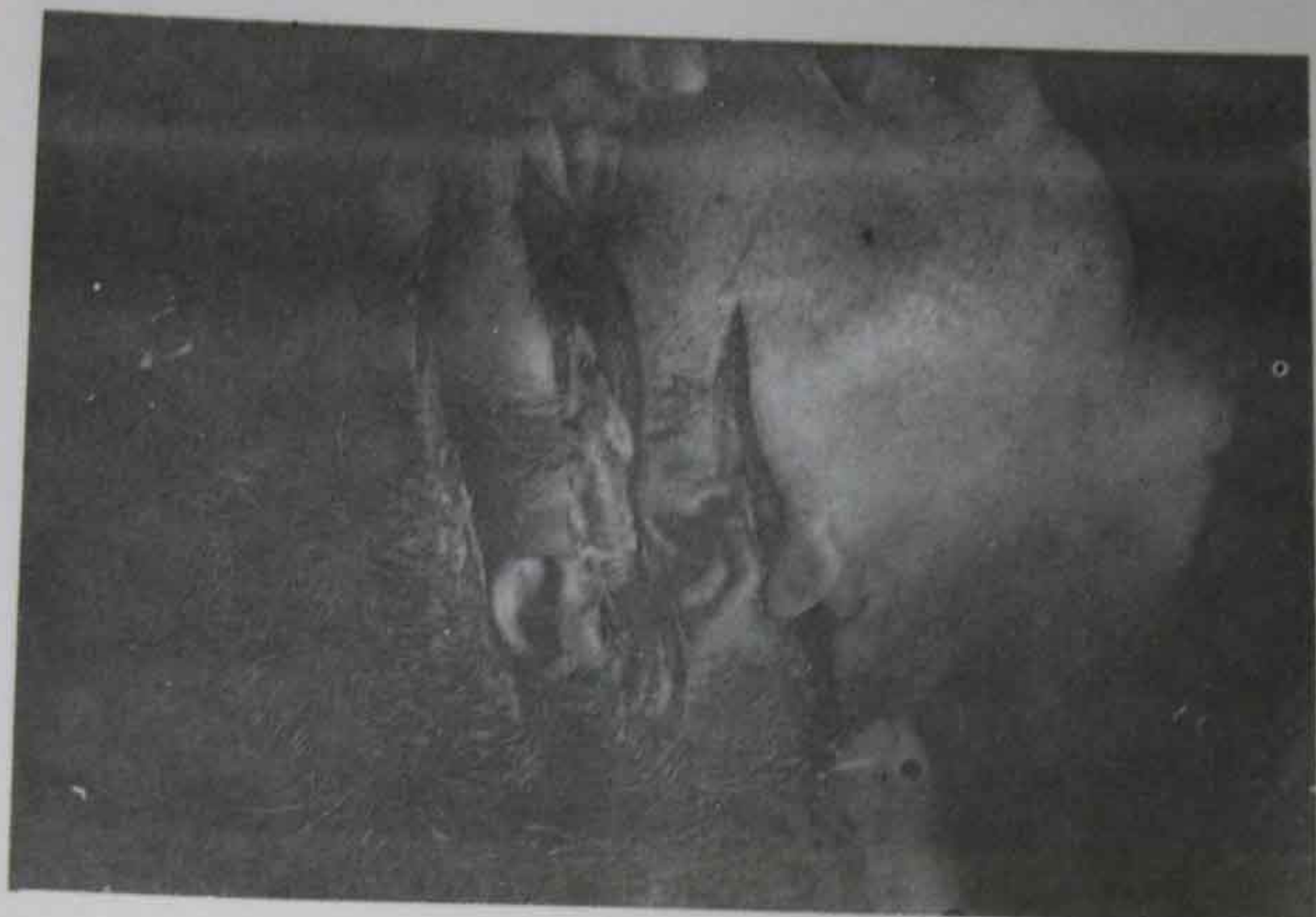

Foto 3.- Herida por arma blanca

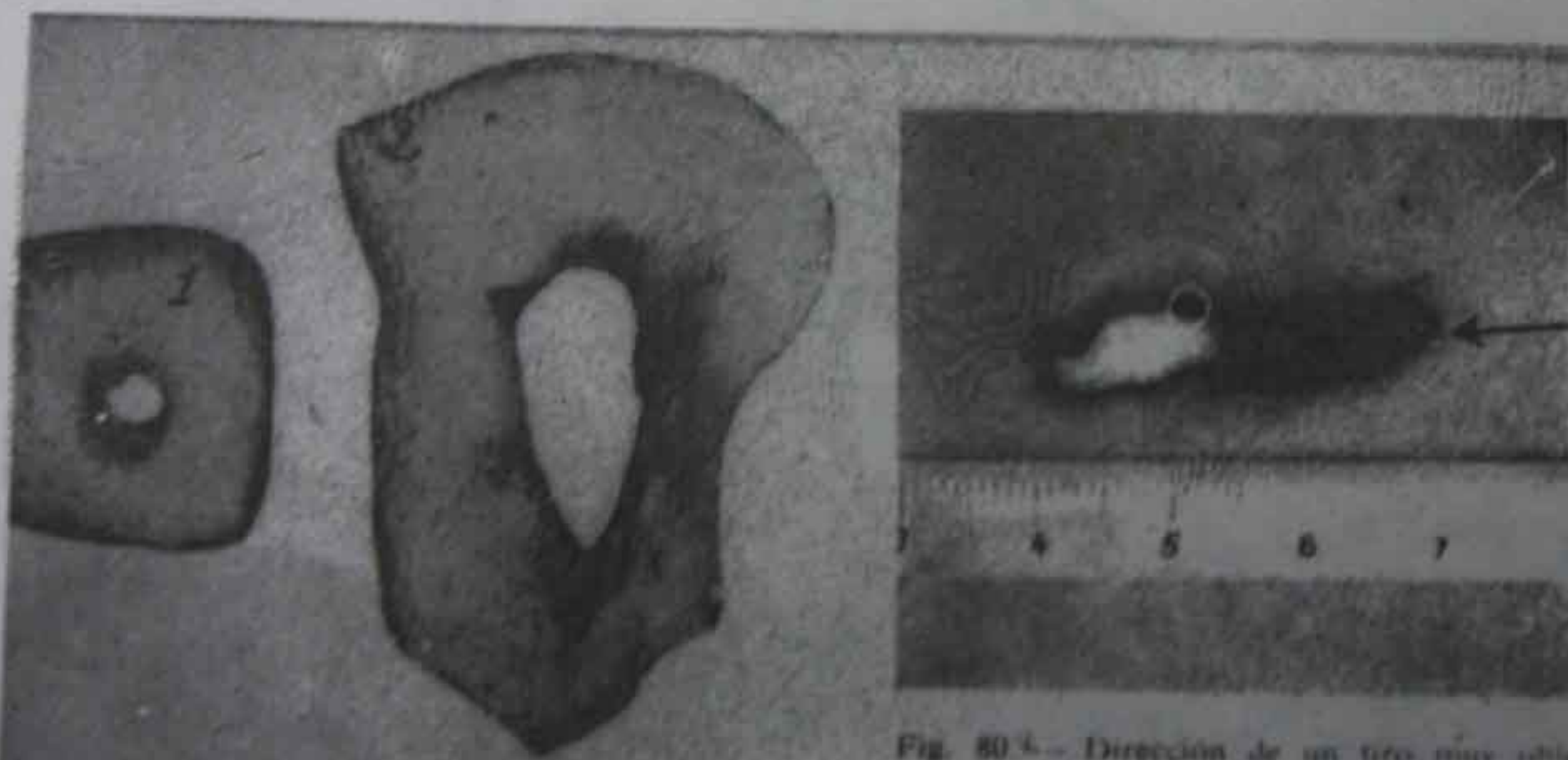

Fig. 79. — Herida de entrada (1) lado derecho del pecho. fuerte erosivo aspergaminado. Herida de salida (2) en hombro izquierdo (fractura de la cabeza humeral). (Des de Isid Lebrel a 300 m.)

Fig. 80. — Dirección de un tiro muy oblicuo y horizontal; herida cutánea en canal, collarete erosivo lateral, en semihiena alargada. Orificio de entrada de una bala de guerra alemana de 8 mm., encontrada detrás del hombro derecho de un ciclista.

Foto 4.- Herida por arma de fuego



Foto 7.- Poliviolencia Cadavérica P. Envenenada

Foto 5.- Traumatismo Cráneo Encefálico



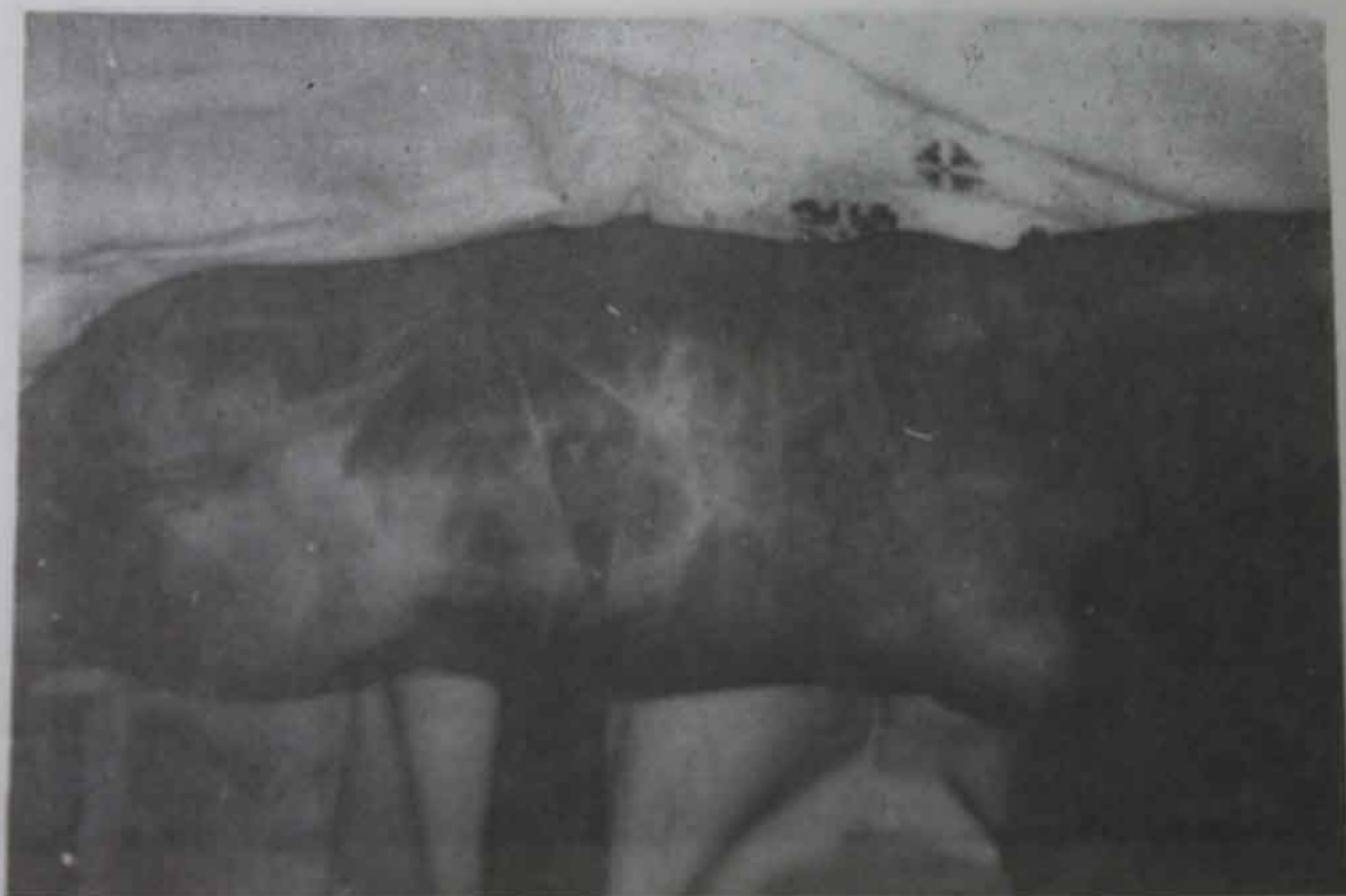

Foto 6.- Lividez Cadavérica



Foto 7.- Putrefacción Cadavérica P. Enfisematoso

Foto 8.- Reducción Esquelética



Foto 8.- Reducción Esquelética



Foto 9.- Farmacodependencia



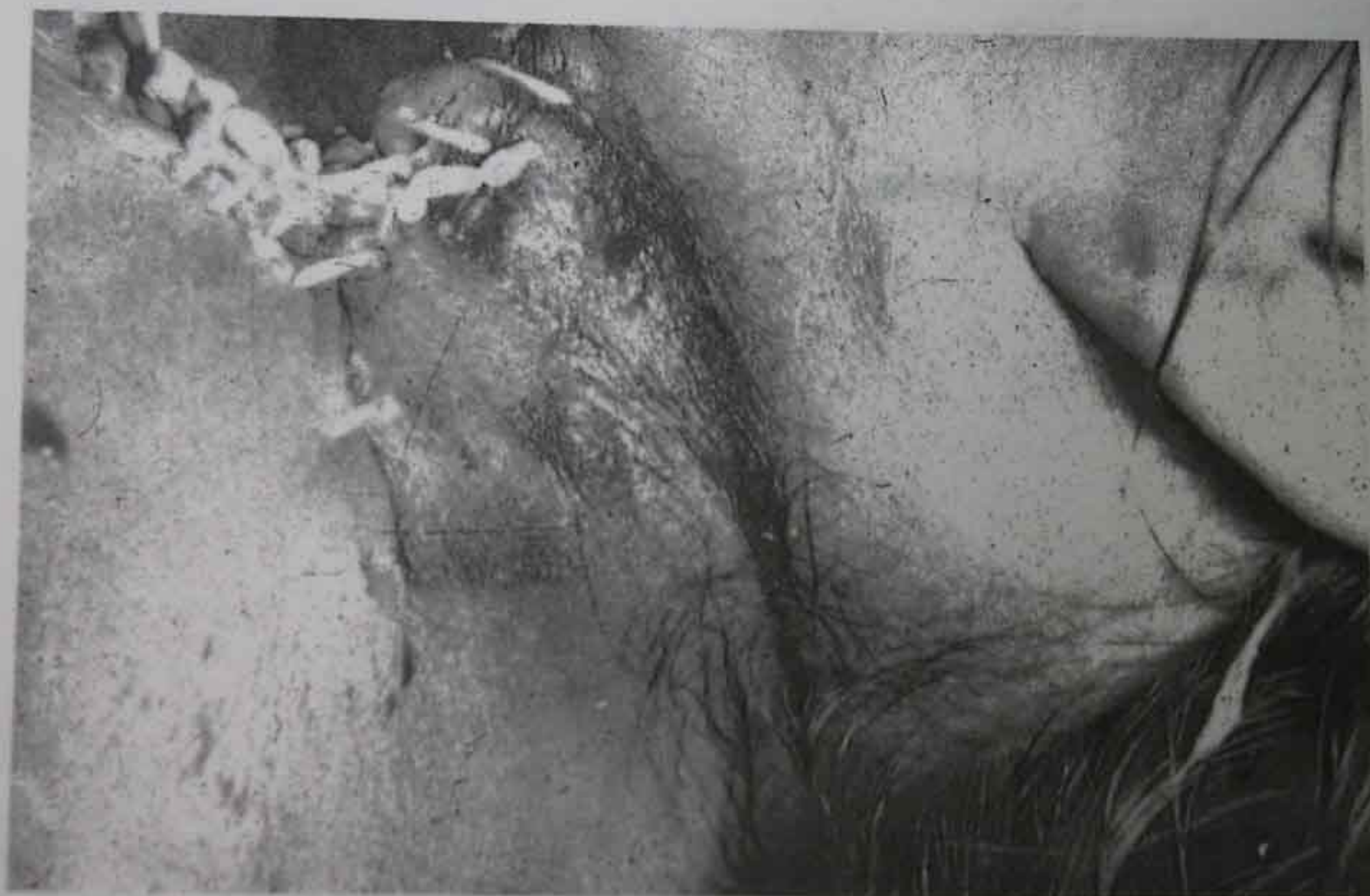

Foto 10.- Ahorcado



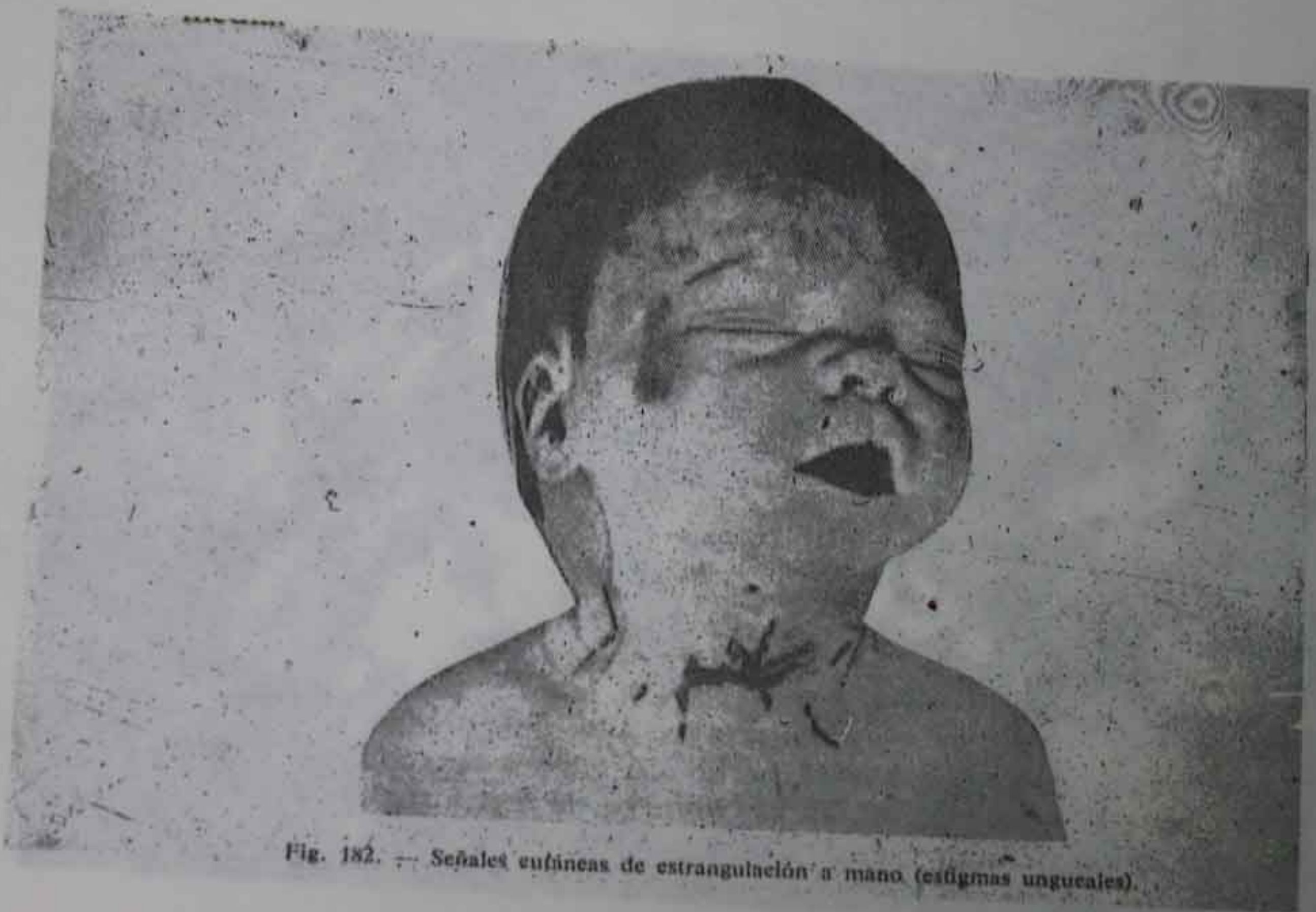

Fig. 182. --- Señales cutáneas de estrangulación a mano (estigmas ungueales).

Foto 11.- Estrangulado de carbón



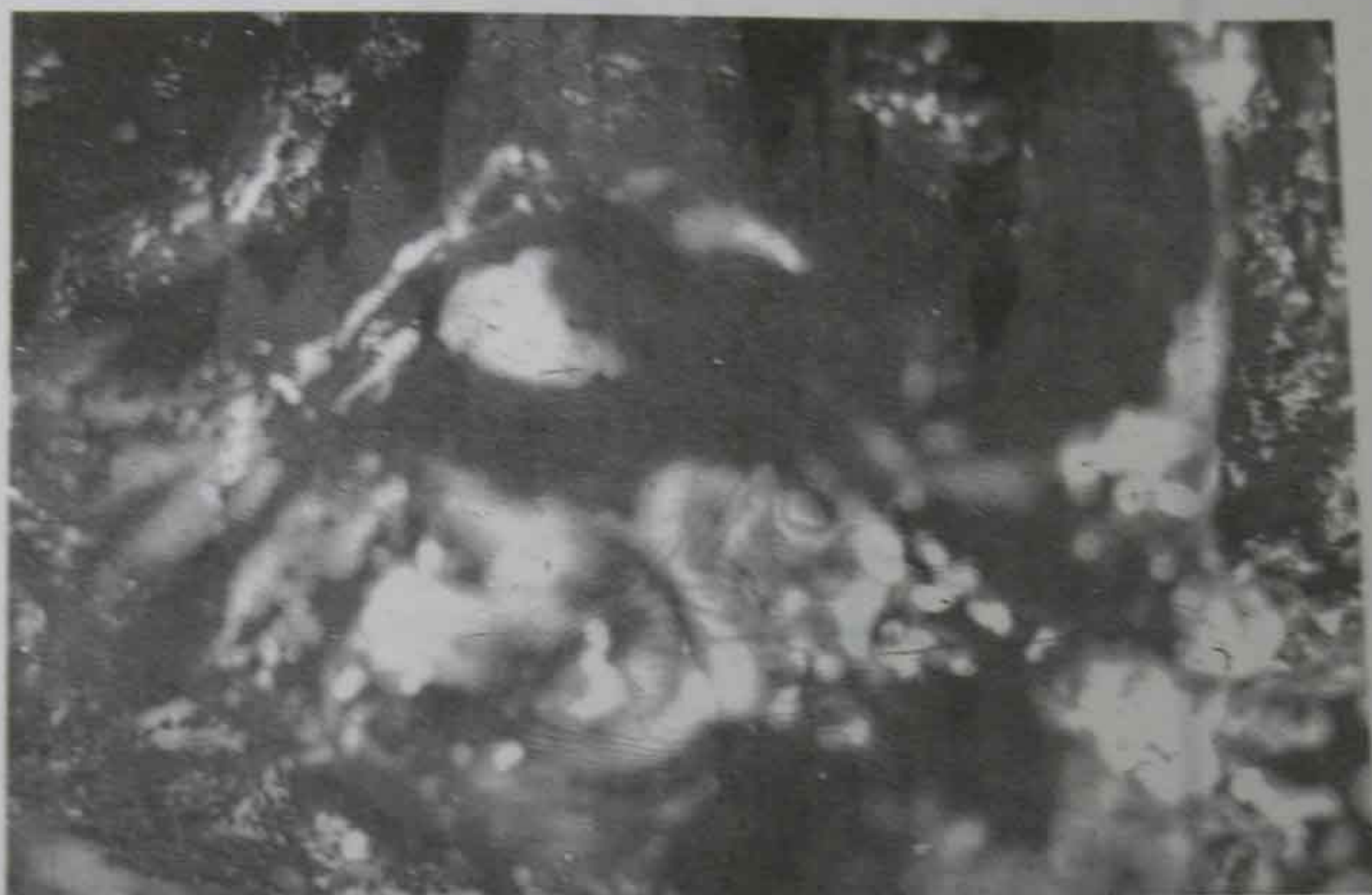

Foto 12.- Intoxicación por monóxido de carbono

DIRECCION GENERAL DE SERVICIOS PERICIALES
SERVICIO MEDICO FORENSE

LESIONES ENCONTRADAS EN EL LESIONADO J.D.F. A
SU INGRESO Y EGRESO EN EL DEPARTAMENTO DE MEDICINA
FORENSE.



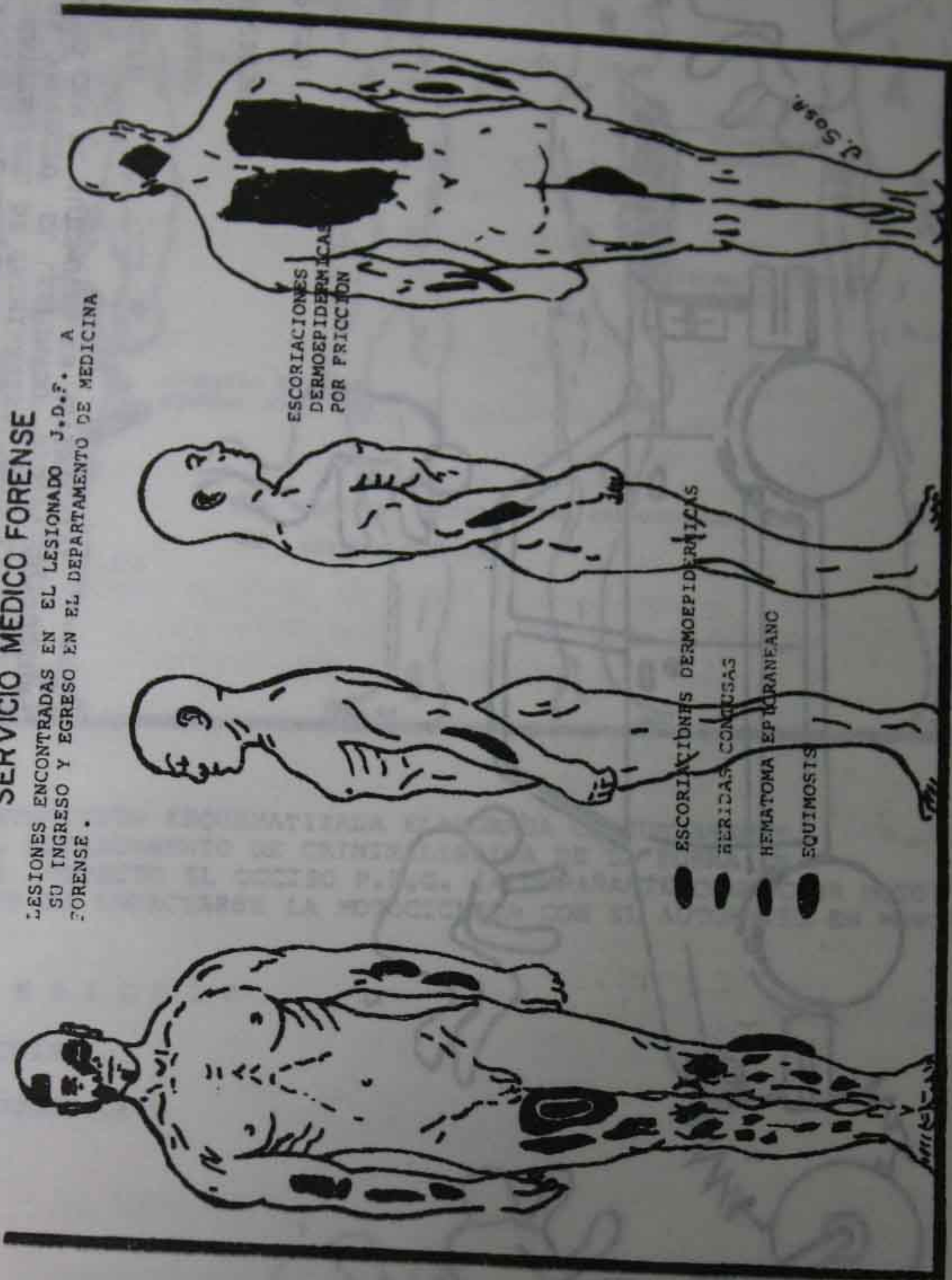

RECONSTRUCCION ESQUEMATIZADA ELABORADA CONJUNTAMENTE
CON EL DEPARTAMENTO DE CRIMINALISTICA DE LA FORMA
EN QUE SE PROYECTO EL LESIONADO J.D.F. CONDUCTOR
DE LA MOTO CON EL AUTOMOVIL EN MOVIMIENTO.

- 1.- VEHICULO
- 2.- LESIONADO
- 3.- MOTOCICLETA
- 4.- IMPACTO



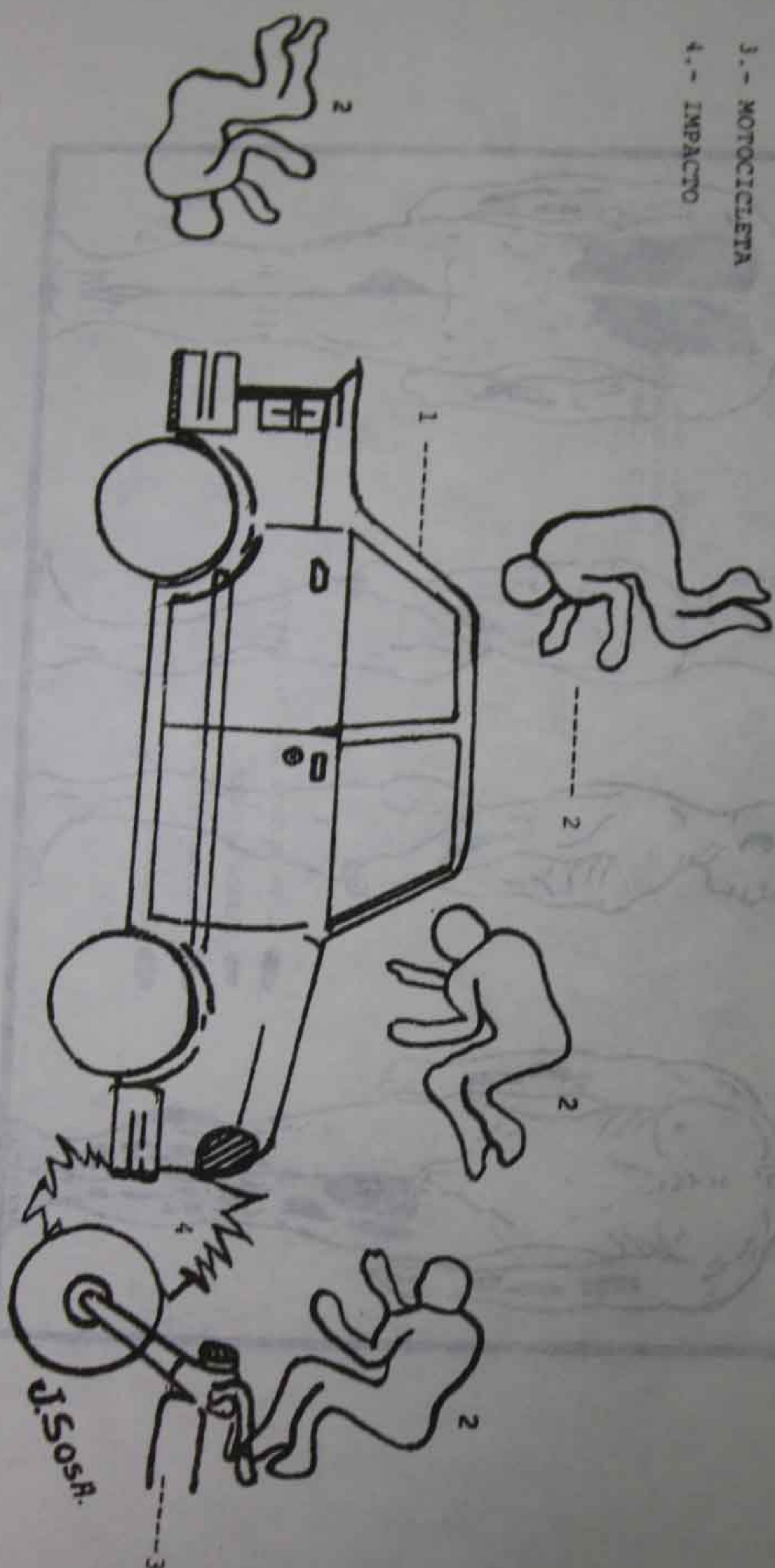

DIRECCION GENERAL DE SERVICIOS PERICIALES
SERVICIO MEDICO FORENSE

LESIONES ENCONTRADAS EN EL OCCISO P. R. G.



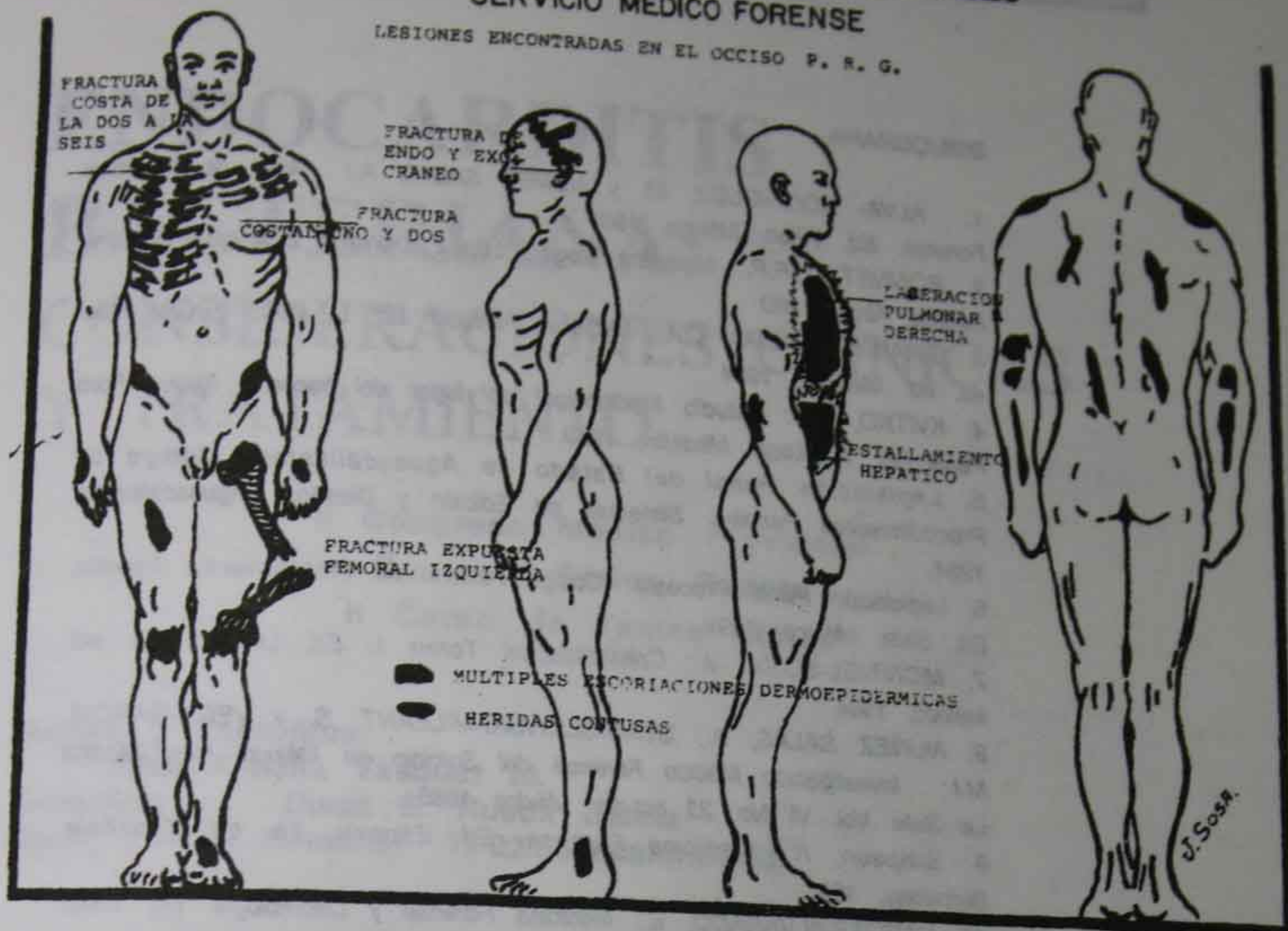

RECONSTRUCCION ESQUEMATIZADA ELABORADA CONJUNTAMENTE CON EL DEPARTAMENTO DE CRIMINALISTICA DE LA FORMA EN QUE SE PROYECTO EL OCCISO P.R.G. (ACOMPAÑANTE CONDUCTOR MOTO) AL MOMENTO DE IMPACTARSE LA MOTOCICLETA CON EL AUTOMOVIL EN MOVIMIENTO.

- 1.- VEHICULO
- 2.- OCCISO
- 3.- MOTOCICLETA



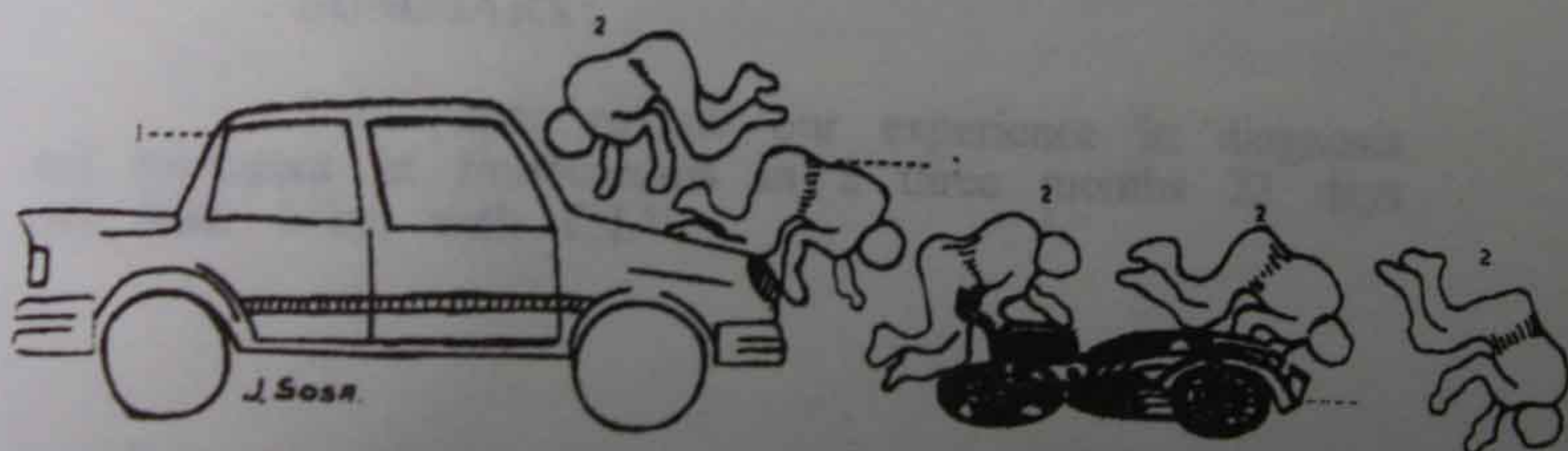

BIBLIOGRAFIA

1. ALVA- RODRIGUEZ, M. y NUÑEZ SALAS, A.: *Atlas de Medicina Forense*. Ed. Trillas, México, 1984
2. BONNET, E.F.P.: *Medicina Legal*. López Libreros Editores, 2a. ed. Buenos Aires, 1980.
3. GIRALDO-GIRALDO, C.A.: *Medicina Forense*. Ed. L. Vieco y Cia. Ltda. 4a. ed. Medellín, 1984
4. KVITKO, L.A.: *Estudio Médicolegal del lugar del hecho*. Nuevo Foro Penal No. 7 jul.sep. Medellín, 1980.
5. *Legislación Penal del Estado de Aguascalientes.: Código de Procedimientos Penales*. Sistemas de Edición y Diseño. Aguascalientes, 1994.
6. *Legislación Penal Procesal.: Código Federal de Procedimientos Penales*. Ed. Sista. México, 1994.
7. MONTIEL-SOSA, J.: *Criminalística Tomo 1*. Ed. Limusa, 1a. ed. México, 1984
8. NUÑEZ SALAS, A.; STANISLAWSKI-MILEANT, S. y VEGA-GARCIA, M.I.: *Investigación Médico Forense del Suicidio en México*. Rev. Médica La Salle Vol. VI No. 23 oct-dic. México 1985
9. Simpson, K.: *Medicina Forense*. Ed. Espaxis, 1a. ed. Española. Barcelona, 1981
10. VARGAS-ALVARADO, E.: *Medicina Forense y Deontología*. Ed. Trillas. 1a. ed. México, 1991